

KẾT QUẢ GIẢI PHẪU BỆNH

Họ tên BN: LƯ' ĐỨC HIỀN

Tuổi: 58

Phái: Nam

Mẫu thử: SINH THIẾT DÂY THANH

Ngày nhận mẫu: 29 / 12 / 2017

Bác sĩ PT: ThS. BS. PHẠM THỊ VÂN THANH

Mã số GPB: **KA 1212-17**

Chẩn đoán LS: BÓC POLYP DÂY THANH PHẢI

Đại thể:

Một mô màu trắng đục đường kính 0.2cm.
1(1) hết

Vi thể:

Các mảnh sinh thiết dây thanh có biểu mô gai tăng sinh nhẹ, mô đệm bên dưới thoái hóa sợi.

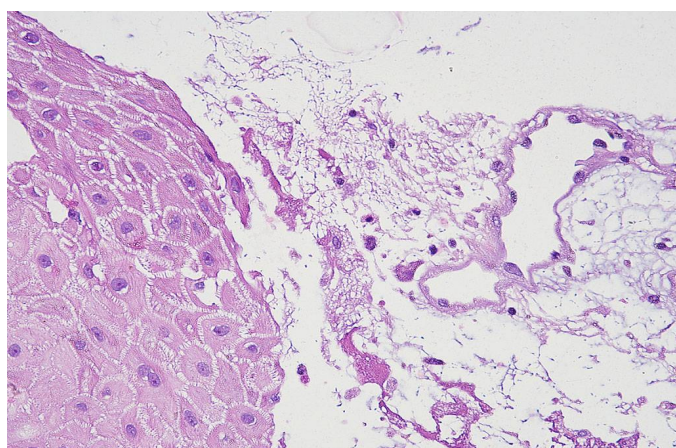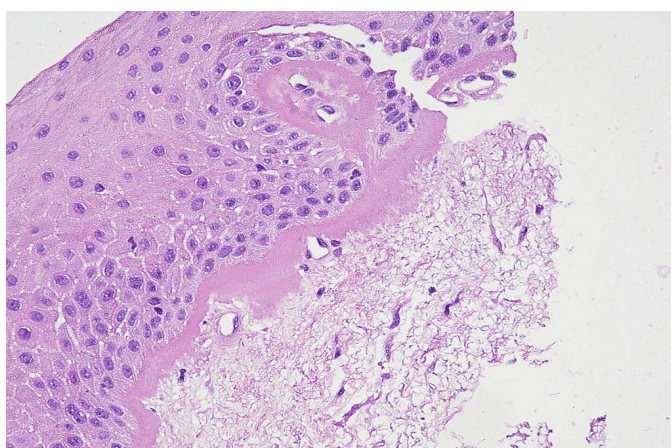

Chẩn đoán GPB:

HẠT DÂY THANH LÀNH TÍNH.

Ngày 31 tháng 12 năm 2017

Bác sĩ Tế Bào - Giải Phẫu Bệnh



ThS.BS. ĐỖ ĐÌNH KHANH