

KẾT QUẢ GIẢI PHẪU BỆNH

Họ tên BN: **NGUYỄN DƯƠNG VŨ**

Tuổi: **50**

Phái: **Nam**

Mẫu thử: **SINH THIẾT DÂY THANH**

Ngày nhận mẫu: **5 / 2 / 2018**

Bác sĩ PT: **ThS. BS. PHẠM THỊ VÂN THANH**

Mã số GPB: **KA 120-18**

Chẩn đoán LS: **BÓC MẢNG DÀY TRÊN DÂY THANH PHẢI**

Đại thể:

Ba mô màu trắng đục kích thước chung 0.3x0.3x0.15cm.
3(1) hết

Vi thể:

Các mảnh niêm mạc gai dây thanh tăng sinh tạo nhú gai, rải rác thấm nhập ít tế bào viêm bán cấp tính, không nghịch sản biểu mô gai.

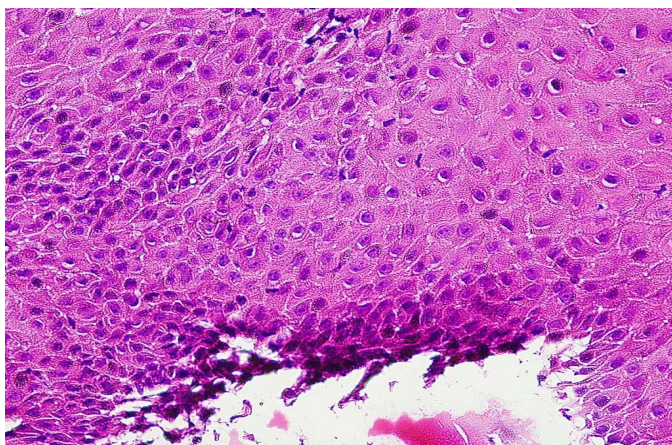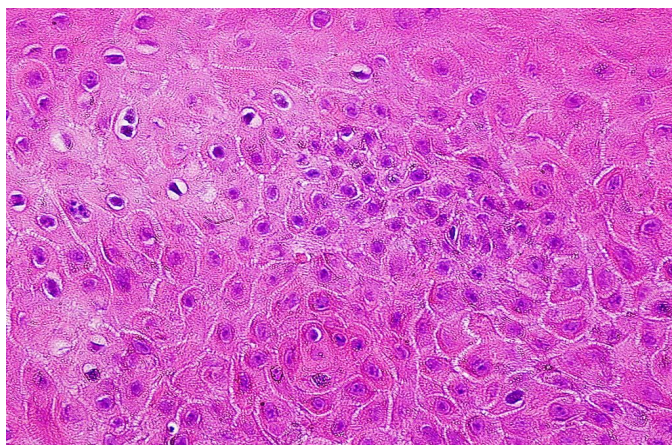

Chẩn đoán GPB:

TĂNG SINH NHÚ GAI DÂY THANH, VIÊM BÁN CẤP TÍNH, KHÔNG NGHỊCH SẴN.

Ngày 6 tháng 2 năm 2018

Bác sĩ Tế Bào - Giải Phẫu Bệnh



ThS.BS. ĐỖ ĐÌNH KHANH