

## **KẾT QUẢ GIẢI PHẪU BỆNH**

Họ tên BN: **TRẦN MỘNG LIỄU**

Tuổi: **54**

Phái: **Nữ**

Mẫu thử: **SINH THIẾT DÂY THANH**

Ngày nhận mẫu: **27 / 12 / 2017**

Bác sĩ PT: **ThS. BS. PHẠM THỊ VÂN THANH**

Mã số GPB: **KA 1209-17**

Chẩn đoán LS: **POLYP DÂY THANH TRÁI**

### **Đại thể:**

Hai mô màu trắng đục kích thước chung 0.3x0.3x0.15cm.  
2(1) hết

### **Vi thể:**

Các mảnh sinh thiết dây thanh có biểu mô gai tăng sinh nhẹ, mô đệm bên dưới tăng sinh mạnh, thoái hóa sợi, thâm nhập tế bào viêm cấp tính.

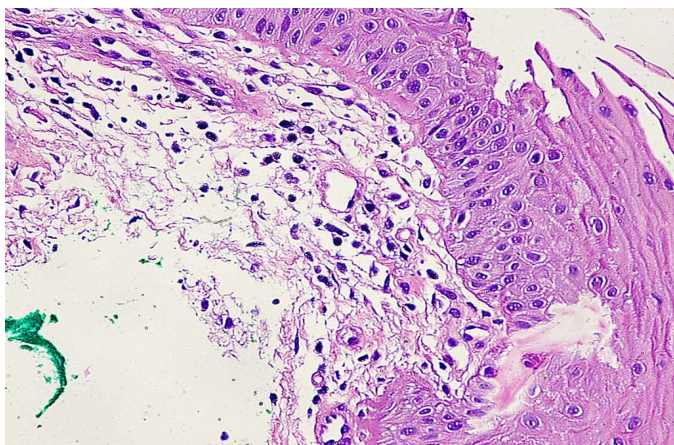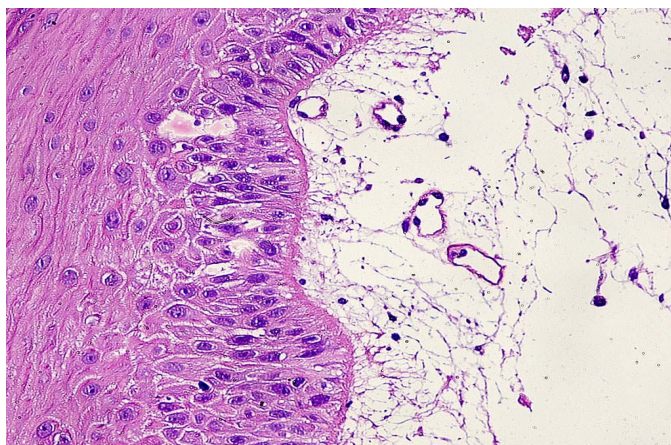

### **Chẩn đoán GPB:**

**POLYP DÂY THANH LÀNH TÍNH, VIÊM CẤP TÍNH.**

Ngày 28 tháng 12 năm 2017

Bác sĩ Tế Bào - Giải Phẫu Bệnh



**ThS.BS. ĐỖ ĐÌNH KHANH**