

KẾT QUẢ GIẢI PHẪU BỆNH

Họ tên BN: **LÊ THỊ HIỀN**

Tuổi: **48**

Phái: **Nữ**

Mẫu thử: **SINH THIẾT DÂY THANH**

Ngày nhận mẫu: **25 / 12 / 2017**

Bác sĩ PT: **ThS. BS. PHẠM THỊ VÂN THANH**

Mã số GPB: **KA 1206-17**

Chẩn đoán LS: **NỐT GIẢ MẠC 1/3 GIỮA HAI DÂY THANH**

Đại thể:

Hai mô vụn màu trắng đục kích thước chung 0.3x0.2x0.15cm.
2(1) hết

Vi thể:

Các mảnh sinh thiết dây thanh có biểu mô gai tăng sinh nhẹ, hiện diện nhiều tế bào rỗng với nhân dị dạng, mô đệm bên dưới thoái hóa sợi.

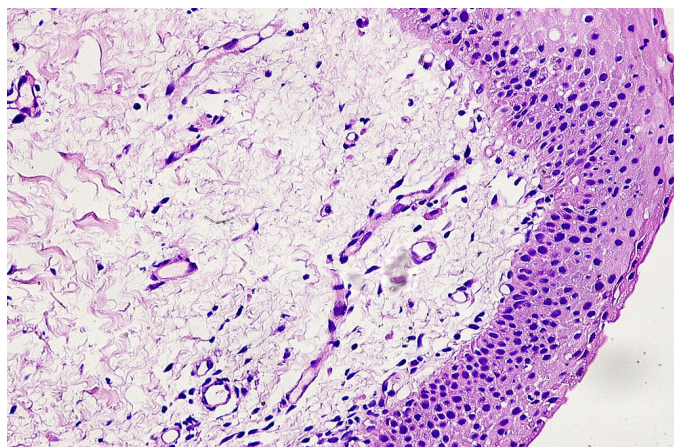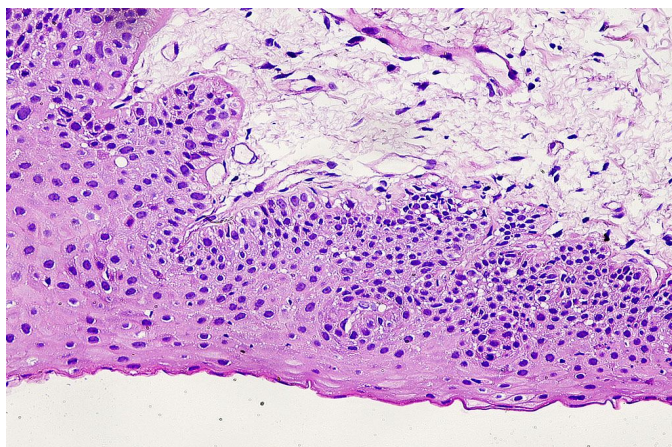

Chẩn đoán GPB:

HẠT DÂY THANH LÀNH TÍNH, TỔN THƯƠNG TẾ BÀO DẠNG NHIỄM HPV.

Ngày 26 tháng 12 năm 2017

Bác sĩ Tế Bào - Giải Phẫu Bệnh

ThS.BS. ĐỖ ĐÌNH KHANH