

KẾT QUẢ GIẢI PHẪU BỆNH

Họ tên BN: **NGUYỄN THỊ PHỤNG**

Tuổi: **36**

Phái: **Nữ**

Mẫu thử: **SINH THIẾT DÂY THANH**

Ngày nhận mẫu: **25 / 12 / 2017**

Bác sĩ PT: **ThS. BS. PHẠM THỊ VÂN THANH**

Mã số GPB: **KA 1205-17**

Chẩn đoán LS: **POLYP DÂY THANH PHẢI VÀ HẠT ĐỐI BÊN**

Đại thể:

Hai mô màu trắng đục kích thước chung 0.15x0.15x0.1cm.
2(1) hết

Vi thể:

Các mảnh sinh thiết dây thanh có biểu mô gai tăng sinh nhẹ, mô đệm bên dưới tăng sinh mạnh, thoái hóa sợi, thâm nhập rải rác bạch cầu đa nhân trung tính.

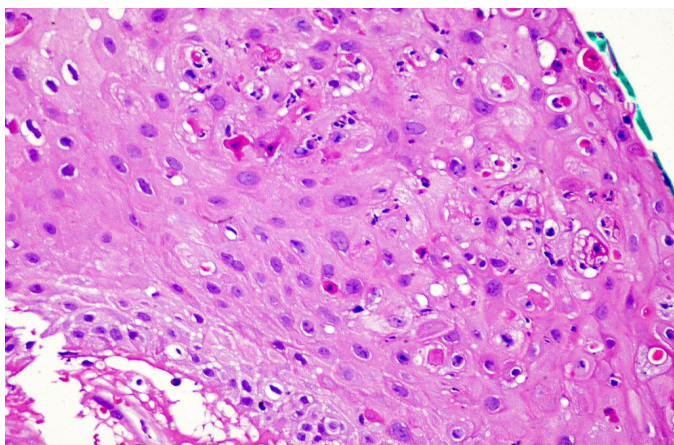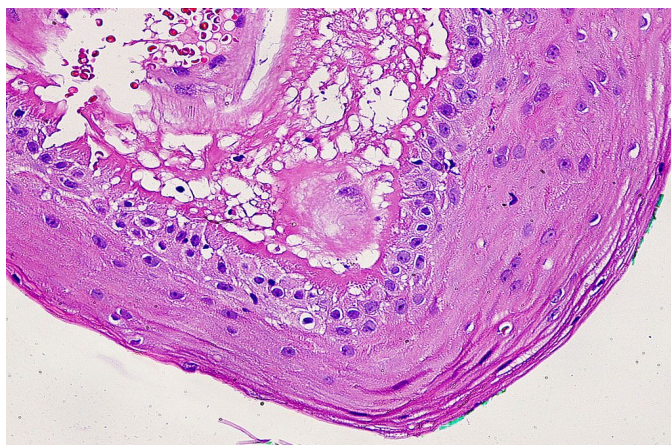

Chẩn đoán GPB:

POLYP DÂY THANH LÀNH TÍNH, VIÊM CẤP TÍNH.

Ngày 26 tháng 12 năm 2017

Bác sĩ Tế Bào - Giải Phẫu Bệnh



ThS.BS. ĐỖ ĐÌNH KHANH