

## **KẾT QUẢ GIẢI PHẪU BỆNH**

Họ tên BN: LÝ YẾN LINH

Tuổi: 33

Phái: Nữ

Mẫu thử: SINH THIẾT DÂY THANH

Ngày nhận mẫu: 4 / 1 / 2019

Bác sĩ PT: ThS. BS. PHẠM THỊ VÂN THANH

Mã số GPB: **KA 11-19**

Chẩn đoán LS: POLYP TO 1/3 GIỮA HAI DÂY THANH

### **Đại thể:**

Vài mô màu nâu kích thước chung 0.3x0.2x0.1cm.  
m(1) hết

### **Vi thể:**

Các mảnh sinh thiết dây thanh có biểu mô gai tăng sinh nhẹ, mô đệm bên dưới tăng sinh mạnh, thoái hóa sợi .

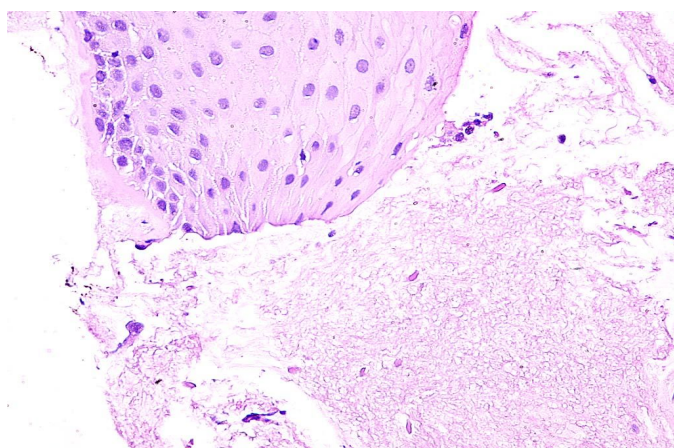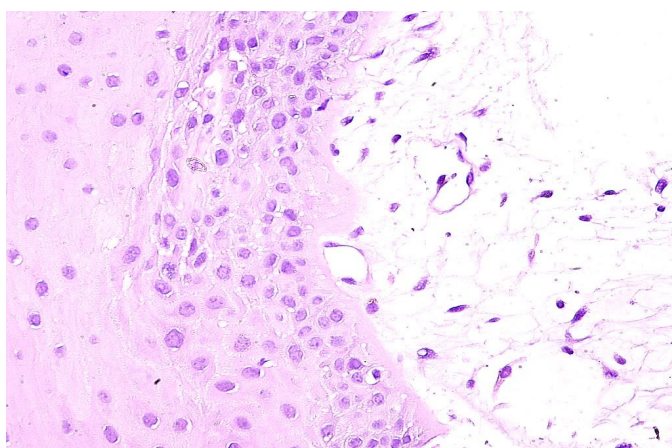

### **Chẩn đoán GPB:**

**POLYP DÂY THANH LÀNH TÍNH**

Ngày 5 tháng 1 năm 2019

Bác sĩ Tế Bào - Giải Phẫu Bệnh



**ThS.BS. ĐỖ ĐÌNH KHANH**