

KẾT QUẢ GIẢI PHẪU BỆNH

Họ tên BN: **NGUYỄN BÂNG**

Tuổi: **53**

Phái: **Nam**

Mẫu thử: **SINH THIẾT DÂY THANH**

Ngày nhận mẫu: **5 / 2 / 2018**

Bác sĩ PT: **ThS. BS. PHẠM THỊ VÂN THANH**

Mã số GPB: **KA 117-18**

Chẩn đoán LS: **BÓC MÀNG GIẢ MẠC TRẮNG TRÊN DÂY THANH TRÁI**

Đại thể:

Hai mô màu trắng đục kích thước chung 0.3x0.2x0.15cm.
2(1) hết

Vi thể:

Các mảnh niêm mạc gai dây thanh tăng sinh tạo nhú gai, rải rác thâm nhập ít tế bào bán cấp, không nghịch sản biểu mô gai.

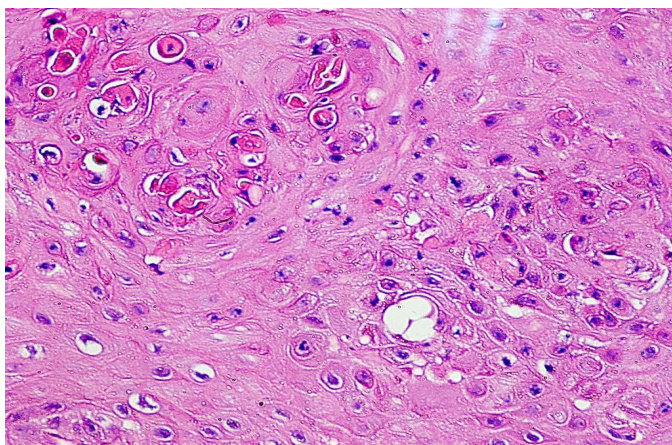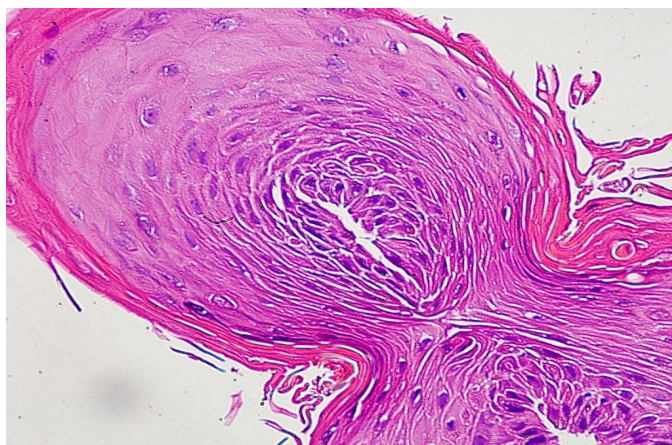

Chẩn đoán GPB:

TĂNG SINH NHÚ GAI DÂY THANH, VIÊM BÁN CẤP TÍNH, KHÔNG NGHỊCH SẢN.

Ngày 6 tháng 2 năm 2018

Bác sĩ Tế Bào - Giải Phẫu Bệnh



ThS.BS. ĐỖ ĐÌNH KHANH