

## **KẾT QUẢ GIẢI PHẪU BỆNH**

Họ tên BN: **LƯ HOÀNG KHA**

Tuổi: **25**

Phái: **Nam**

Mẫu thử: **SINH THIẾT DÂY THANH**

Ngày nhận mẫu: **2 / 2 / 2018**

Bác sĩ PT: **ThS. BS. PHẠM THỊ VÂN THANH**

Mã số GPB: **KA 115-18**

Chẩn đoán LS: **GIẢ MẠC MÉP TRONG HAI DÂY THANH**

### **Đại thể:**

Hai mô vụn màu trắng đục kích thước chung 0.3x0.2x0.15cm.  
2(1) hết

### **Vi thể:**

Các mảnh niêm mạc gai dây thanh tăng sinh tạo nhú gai, rải rác thấm nhập ít tế bào viêm mạn và bán cấp, tổn thương tế bào dạng nhiễm HPV, nghịch sản biểu mô gai độ nhẹ.

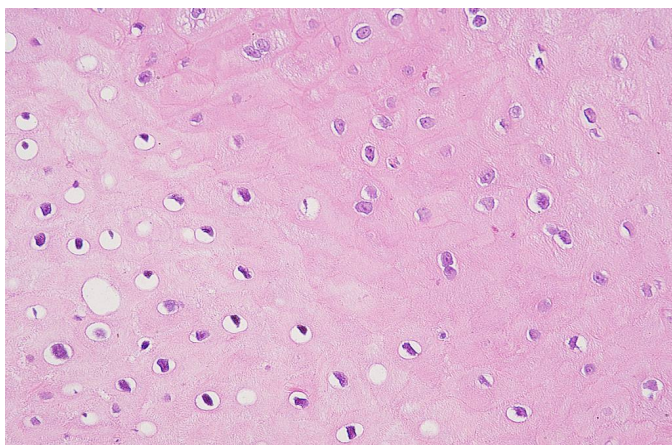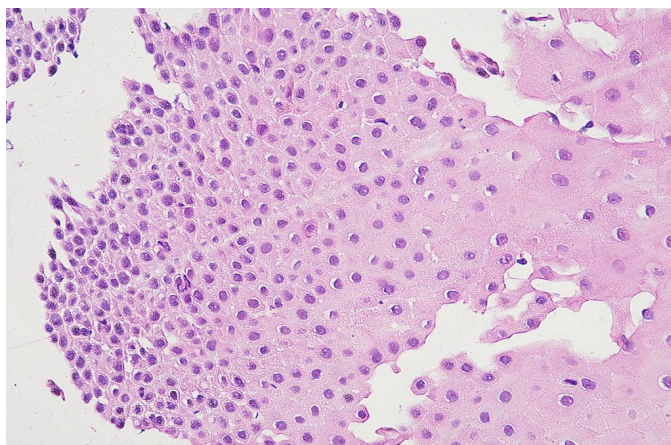

### **Chẩn đoán GPB:**

**TĂNG SINH NHÚ GAI DÂY THANH, TỔN THƯƠNG TẾ BÀO DẠNG NHIỄM HPV, NGHỊCH SẢN NHẸ.**

Ngày 3 tháng 2 năm 2018

Bác sĩ Tế Bào - Giải Phẫu Bệnh



**ThS.BS. ĐỖ ĐÌNH KHANH**