

KẾT QUẢ GIẢI PHẪU BỆNH

Họ tên BN: **NGUYỄN TÀI HIỆU**

Tuổi: **9**

Phái: **Nam**

Mẫu thử: **SINH THIẾT DÂY THANH**

Ngày nhận mẫu: **4 / 12 / 2017**

Bác sĩ PT: **ThS. BS. PHẠM THỊ VÂN THANH**

Mã số GPB: **KA 1151-17**

Chẩn đoán LS: **BÓC HẠT TO 1/3 GIỮA HAI DÂY THANH**

Đại thể:

Ba mô vụn màu trắng đục kích thước chung 0.3x0.2x0.15cm.
3(1) hết

Vi thể:

Mô nhỏ niêm mạc gai dây thanh tăng sinh tạo nhú gai, tổn thương tế bào gai dạng nhiễm hpv, rải rác thâm nhập ít tế bào viêm mạn và bán cấp, không nghịch sản biểu mô gai. Một mảnh có thoái hóa mô đệm phù hợp hạt dây thanh.

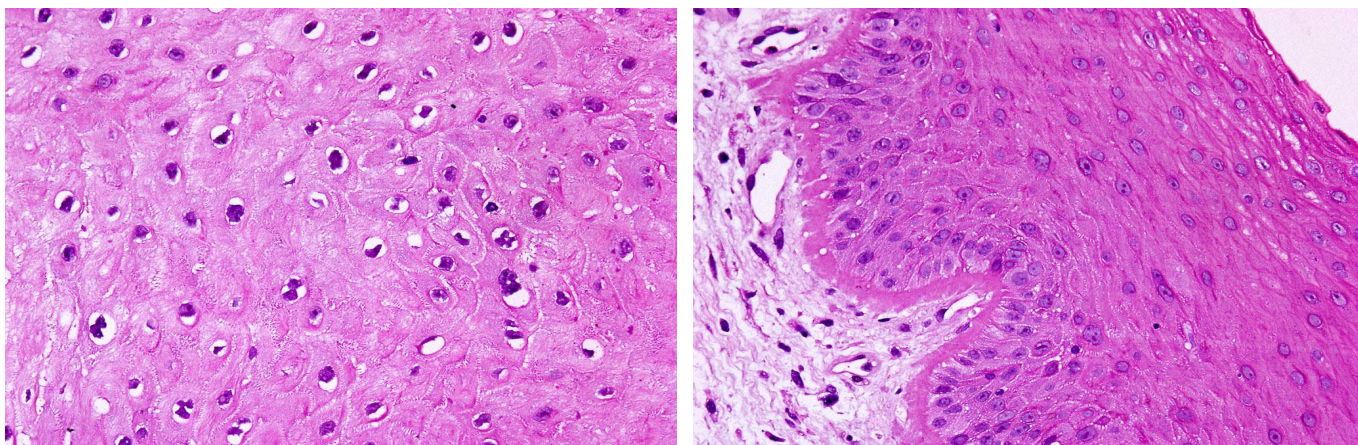

Chẩn đoán GPB:

TĂNG SINH NHÚ GAI, TỔN THƯƠNG TẾ BÀO GAI DẠNG NHIỄM HPV + HẠT DÂY THANH LẠNH TÍNH, KHÔNG NGHỊCH SẢN

Ngày 5 tháng 12 năm 2017

Bác sĩ Tế Bào - Giải Phẫu Bệnh



ThS.BS. ĐỖ ĐÌNH KHANH