

## **KẾT QUẢ GIẢI PHẪU BỆNH**

Họ tên BN: **LÊ THỊ HÒA**

Tuổi: **43**

Phái: **Nữ**

Mẫu thử: **SINH THIẾT DÂY THANH**

Ngày nhận mẫu: **2 / 2 / 2018**

Bác sĩ PT: **ThS. BS. PHẠM THỊ VÂN THANH**

Mã số GPB: **KA 112-18**

Chẩn đoán LS: **HẠT TO 1/3 GIỮA HAI DÂY THANH**

### **Đại thể:**

Ba mô vụn màu trắng đục kích thước chung 0.4x0.4x0.2cm.  
3(1) hết

### **Vi thể:**

Các mảnh niêm mạc gai dây thanh tăng sinh tạo nhú gai, rải rác thấm nhập ít tế bào viêm mạn và bán cấp, tổn thương tế bào dạng nhiễm HPV, không nghịch sản biểu mô gai.

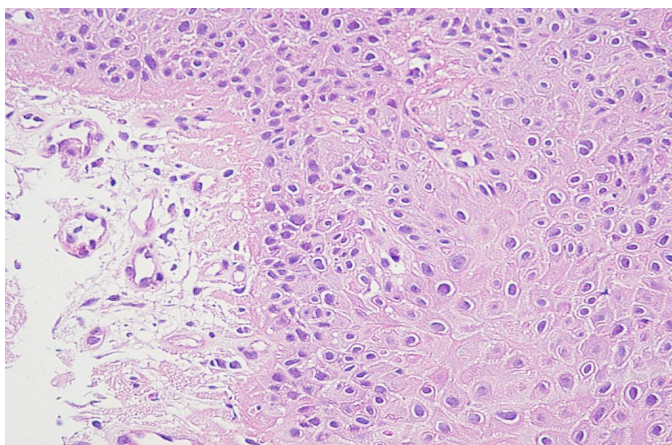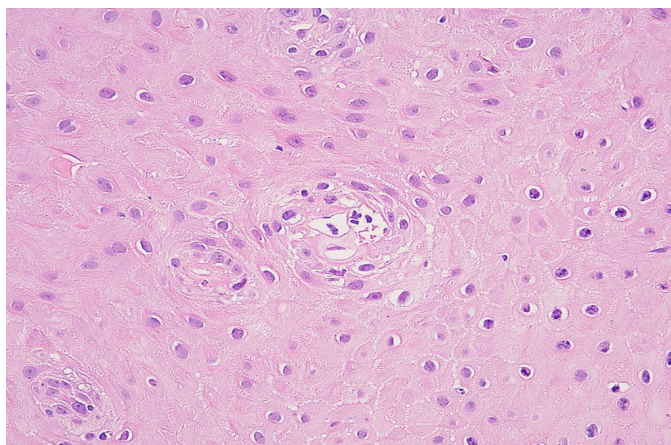

### **Chẩn đoán GPB:**

**TĂNG SINH NHÚ GAI DÂY THANH, TỔN THƯƠNG TẾ BÀO DẠNG NHIỄM HPV, KHÔNG NGHỊCH SẢN.**

Ngày 3 tháng 2 năm 2018

Bác sĩ Tế Bào - Giải Phẫu Bệnh



**ThS.BS. ĐỖ ĐÌNH KHANH**