

KẾT QUẢ GIẢI PHẪU BỆNH

Họ tên BN: **TRẦN THỊ LỆ**

Tuổi: **37**

Phái: **Nữ**

Mẫu thử: **SINH THIẾT VÒM + DÂY THANH**

Ngày nhận mẫu: **5 / 12 / 2018**

Bác sĩ PT: **ThS. BS. PHẠM THỊ VÂN THANH**

Mã số GPB: **KA 1120-18**

Chẩn đoán LS: **U NANG VÒM HỌNG+HẠT DÂY THANH 2 BÊN**

Đại thể:

Ba mô vụn màu trắng đục kích thước chung 0.3x0.15x0.1cm.
3(1) hết

Vi thể:

Mẫu thử gồm các mảnh sinh thiết dây thanh có biểu mô gai tăng sinh nhẹ, mô đệm bên dưới thoái hóa sợi và mảnh mô sinh thiết niêm mạc vòm với mô đệm thâm nhập tế bào viêm mạn tính, tăng sinh mô lympho.

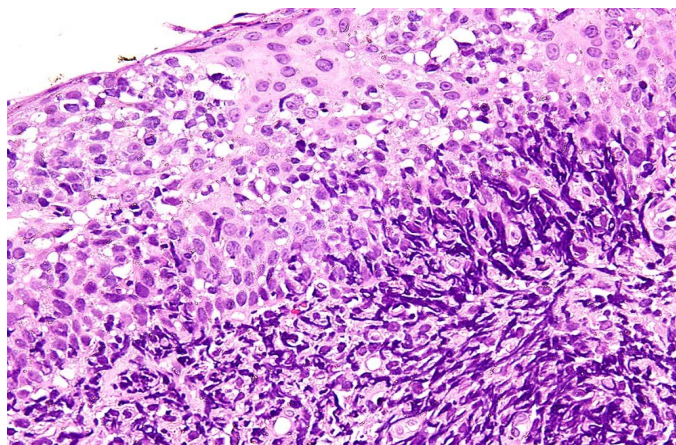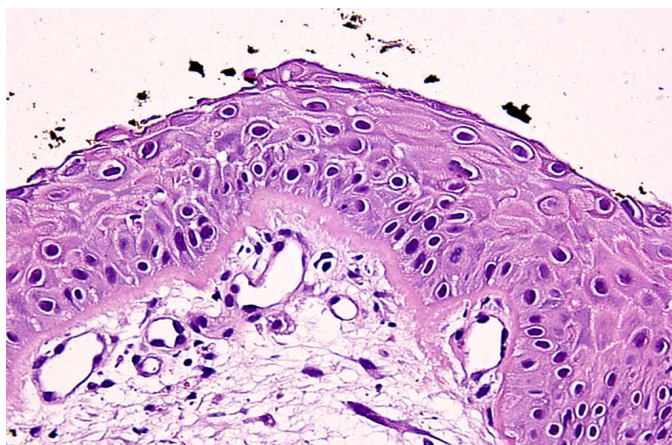

Chẩn đoán GPB:

HẠT DÂY THANH LÀNH TÍNH + VA TỒN LƯU.

Ngày 6 tháng 12 năm 2018

Bác sĩ Tế Bào - Giải Phẫu Bệnh

ThS.BS. ĐỖ ĐÌNH KHANH