

KẾT QUẢ GIẢI PHẪU BỆNH

Họ tên BN: **TRƯƠNG NGỌC HOA**

Tuổi: **61**

Phái: **Nữ**

Mẫu thử: **SINH THIẾT VÒM + DÂY THANH**

Ngày nhận mẫu: **30 / 1 / 2018**

Bác sĩ PT: **ThS. BS. PHẠM THỊ VÂN THANH**

Mã số GPB: **KA 108-18**

Chẩn đoán LS: **NANG VÒM HỌNG + NANG DÂY THANH TRÁI**

Đại thể:

Vài mô màu trắng đục kích thước chung 0.4x0.4x0.2cm.
m(1) hết

Vi thể:

Một mảnh sinh thiết dây thanh có biểu mô gai tăng sinh nhẹ, mô đệm bên dưới thoái hóa sợi phù hợp hạt dây thanh. Vùng nhỏ thoái hóa nang lành tính.

Một mảnh mô sinh thiết niêm mạc vòm với mô đệm thâm nhập tế bào viêm bán cấp tính, tăng sinh mô lympho.

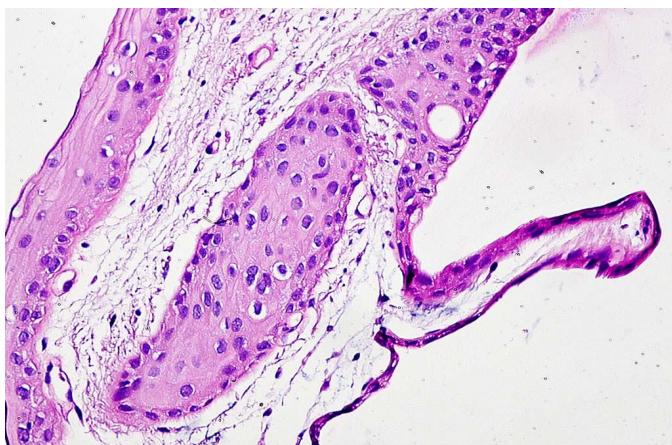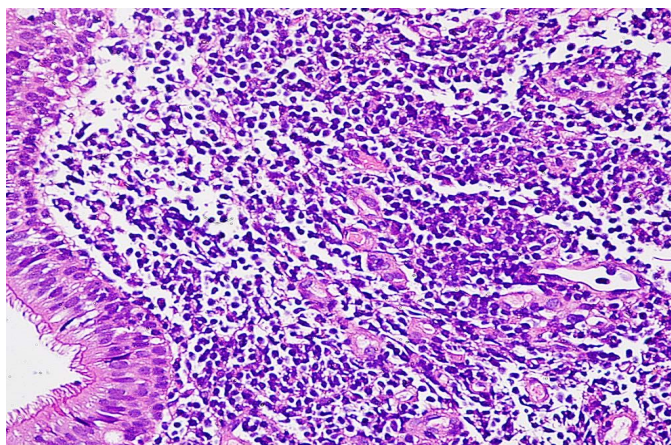

Chẩn đoán GPB:

HẠT DÂY THANH, THOÁI HÓA NANG LÀNH TÍNH + MÔ VÒM PHÙ HỢP VA TỒN LƯU, VIÊM BÁN CẤP TÍNH.

Ngày 1 tháng 2 năm 2018

Bác sĩ Tế Bào - Giải Phẫu Bệnh



ThS.BS. ĐỖ ĐÌNH KHANH