

**KẾT QUẢ GIẢI PHẪU BỆNH**

Họ tên BN: **TÔ HOÀNG MINH**

Tuổi: **62**

Phái: **Nam**

Mẫu thử: **SINH THIẾT DÂY THANH**

Ngày nhận mẫu: **30 / 1 / 2018**

Bác sĩ PT: **ThS. BS. PHẠM THỊ VÂN THANH**

Mã số GPB: **KA 104-18**

Chẩn đoán LS: **SÙI NIÊM MẠC MÉP TRONG DÂY THANH TRÁI**

**Đại thể:**

Vài mô màu trắng đục kích thước chung 0.4x0.4x0.2cm.  
m(1) hết

**Vi thể:**

Mô nhỏ niêm mạc gai dây thanh tăng sinh tạo nhú nhiều gai, rải rác thâm nhập ít tế bào viêm cấp, tổn thương tế bào dạng nhiễm hpv, không nghịch sản biểu mô gai.

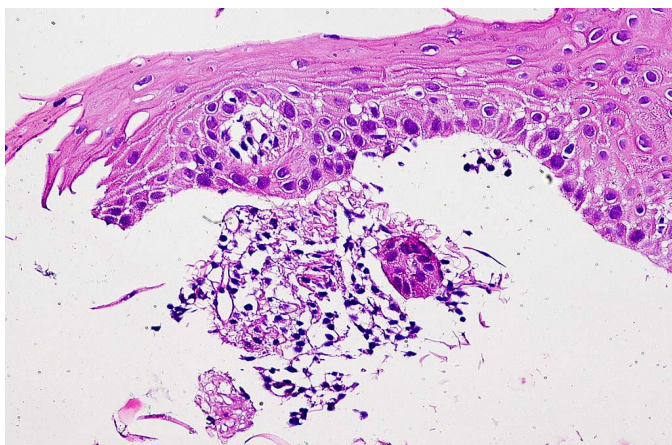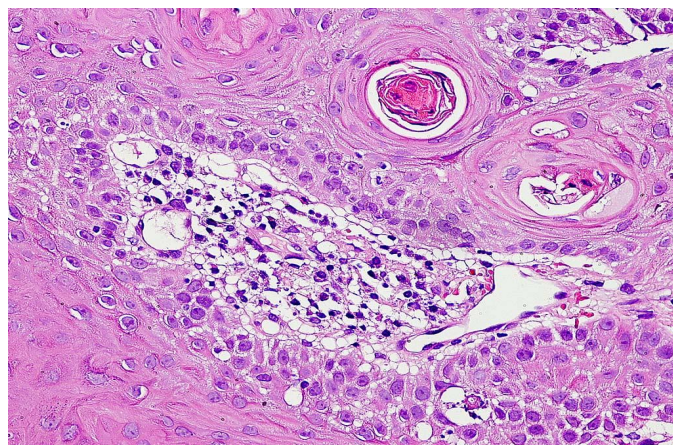

**Chẩn đoán GPB:**

**U NHÚ GAI DÂY THANH+ NHIỄM HPV, KHÔNG NGHỊCH SẢN.**

Ngày 1 tháng 2 năm 2018

Bác sĩ Tế Bào - Giải Phẫu Bệnh

**ThS.BS. ĐỖ ĐÌNH KHANH**