

KẾT QUẢ GIẢI PHẪU BỆNH

Họ tên BN: **NGUYỄN ĐẠI HÙNG**

Tuổi: **20**

Phái: **Nam**

Mẫu thử: **SINH THIẾT DÂY THANH**

Ngày nhận mẫu: **30 / 1 / 2018**

Bác sĩ PT: **ThS. BS. PHẠM THỊ VÂN THANH**

Mã số GPB: **KA 103-18**

Chẩn đoán LS: **GIẢ MẠC TRÊN HAI DÂY THANH**

Đại thể:

Vài mô màu trắng đục kích thước chung 0.5x0.4x0.15cm.
m(1) hết

Vi thể:

Các mảnh niêm mạc gai dây thanh thâm nhập nhiều tế bào viêm cấp tính, có vùng loét hoại tử rải rác, không nghịch sản biểu mô gai.

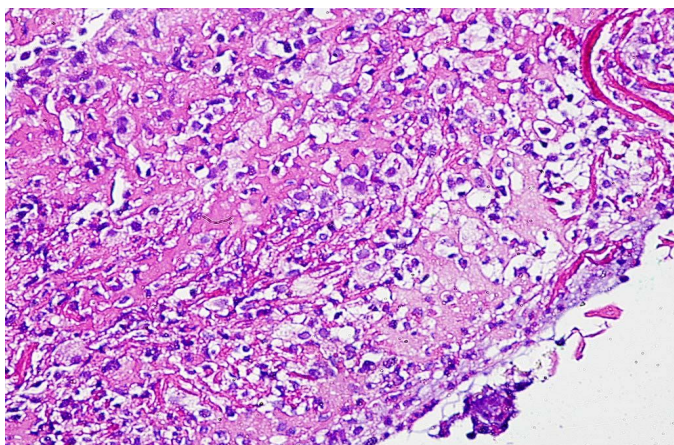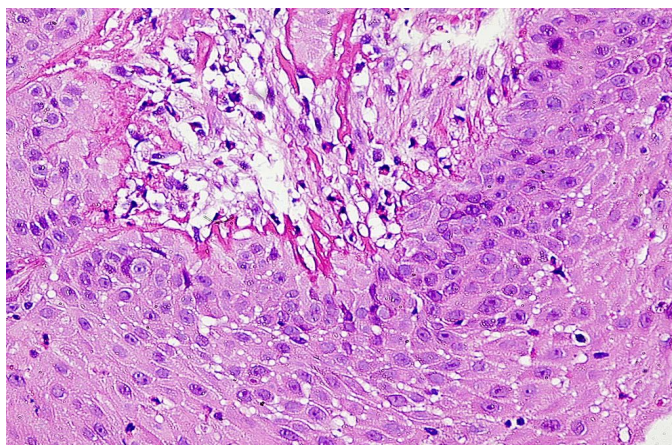

Chẩn đoán GPB:

NIÊM MẠC DÂY THANH VIÊM LOÉT CẤP TÍNH, HOẠI TỬ, KHÔNG NGHỊCH SẢN.

Ngày 1 tháng 2 năm 2018

Bác sĩ Tế Bào - Giải Phẫu Bệnh



ThS.BS. ĐỖ ĐÌNH KHANH