

## **KẾT QUẢ GIẢI PHẪU BỆNH**

Họ tên BN: HUỖNH THỊ KIM LAN

Tuổi: 41

Phái: Nữ

Mẫu thử: SINH THIẾT DÂY THANH

Ngày nhận mẫu: 29 / 1 / 2018

Bác sĩ PT: ThS. BS. PHẠM THỊ VÂN THANH

Mã số GPB: **KA 100-18**

Chẩn đoán LS: BÓC POLYP DÂY THANH PHẢI / VIÊM ĐÓI BÊN

### **Đại thể:**

Hai mô màu trắng đục kích thước chung 0.3x0.2x0.15cm.  
2(1) hết

### **Vi thể:**

Các mảnh sinh thiết dây thanh có biểu mô gai tăng sinh nhẹ, mô đệm bên dưới tăng sinh mạnh, thoái hóa sợi .

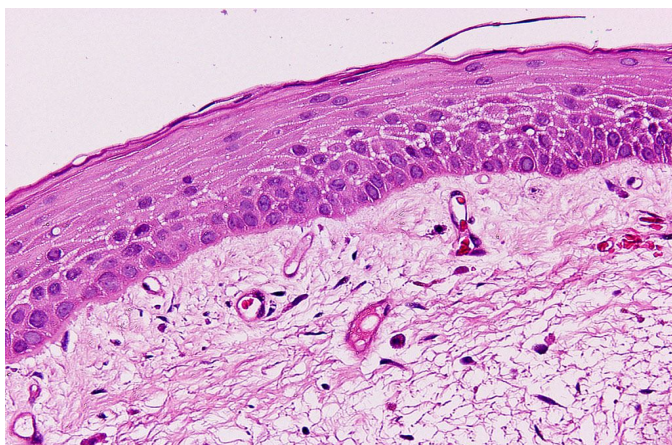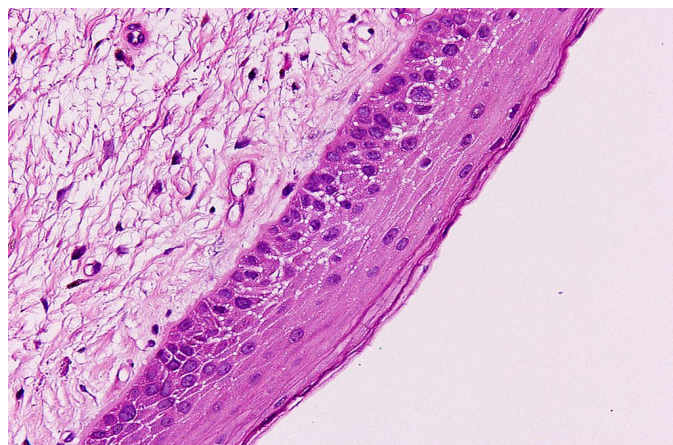

### **Chẩn đoán GPB:**

**POLYP DÂY THANH LÀNH TÍNH**

Ngày 30 tháng 1 năm 2018

Bác sĩ Tế Bào - Giải Phẫu Bệnh



**ThS.BS. ĐỖ ĐÌNH KHANH**